

Patología



Publicación oficial de la
Sociedad Española de Anatomía Patológica
y de la **Sociedad Española de Citología**



El contenido de esta revista no
representa la opinión de la
Sociedad Española de Anatomía Patológica

- ORIGINALES
- CASOS AISLADOS
- TÉCNICAS DE
INMUNOHISTOQUÍMICA
- PATOLOGÍA MOLECULAR
- NOTAS CORTAS

DETECCIÓN DNA Virus EB (PCR)



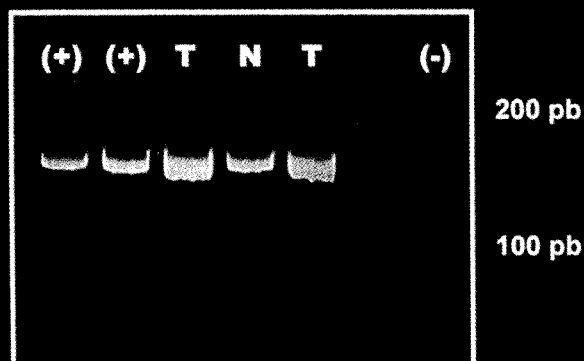

ÍNDICE

EDITORIAL	303
ORIGINAL	
La citología estereotáctica en las lesiones de mama no palpables: correlación histológica en 100 casos consecutivos <i>V. Torres e I. Vizcaíno</i>	305
CASOS AISLADOS	
Angiopaniculitis granulomatosa mamaria <i>F.J. Vera-Sempere, M. Prieto, A. Camañas, M.J. Artes y L. Rubio</i>	311
Tumor odontogénico epitelial calcificante (tumor de Pindborg): a propósito de un caso <i>A. Casalots, D. López, E. Vidal, C. Martí, I. Ojanguren y A. Ariza</i>	319
Carcinosarcoma cutáneo con metástasis ganglionares <i>E. García-Toro, I. García-Higuera, L. Remón-Garijo y M. Claver-Criado</i>	327
Seudoelastofibroma intraespinal <i>S. Nieto, A. Blasco, P. Martínez-Florez y C. Gamallo</i>	333
Meningioma osteolítico de los huesos del cráneo <i>C. Álvarez-Álvarez, I. Antón-Badiola, P. San Miguel-Fraile, G. Fernández-Pérez, J.A. Ortiz-Rey y A. de la Fuente-Buceta</i>	337
Leiomiomasarcoma infantil con células gigantes de tipo osteoclastico <i>M.T. Chuliá, M. Niveiro, E. Ortega, A. Payá y F.I. Aranda</i>	341
PROTOCOLOS DE DIAGNÓSTICO	
Protocolo de lectura histológica de biopsias hepáticas con esteatohepatitis <i>F. Colina</i>	347
PATOLOGÍA MOLECULAR	
Técnicas de citogenética molecular: aplicaciones en el diagnóstico e investigación del cáncer <i>M.J. Calasanz, M.D. Odero, I. Martín-Subero, I. Zudaire, I. LaHortiga, M. Valgañón, J.L. Vizmanos y J. Novo</i>	357
NOTAS CORTAS	
Cambio de tipo de células de Paneth en el adenocarcinoma de próstata: a propósito de un caso <i>A. Robles Frías, J. López Garrido, C. Escudero Severín e I.M. Lara Lara</i>	371

REVISTA ESPAÑOLA DE Patología

ÍNDICE

REUNIONES Y CONGRESOS	375
RECENSIONES BIBLIOGRÁFICAS	
Cáncer cervicouterino. Diagnóstico, prevención y control	379
<i>Alonso, Lazcano y Hernández</i>	
CARTAS AL DIRECTOR	381
INFORMACIÓN PARA LOS AUTORES	383

CONTENTS

EDITORIAL	303
ORIGINAL ARTICLE	
Stereotactic cytology in nonpalpable breast lesions: Histological correlation in 100 consecutive cases <i>V. Torres and I. Vizcaíno</i>	305
ISOLATED CASES	
Mammary granulomatous angiopanniculitis <i>F.J. Vera-Sempere, M. Prieto, A. Camañas, M.J. Artes and L. Rubio</i>	311
Calcifying epithelial odontogenic tumor (Pindborg tumor): A case report <i>A. Casalots, D. López, E. Vidal, C. Martí, I. Ojanguren and A. Ariza</i>	319
Cutaneous carcinosarcoma with ganglionic metastasis <i>E. García-Toro, I. García-Higuera, L. Remón-Garijo and M. Claver-Criado</i>	327
Intraspinal pseudoelastofibroma <i>S. Nieto, A. Blasco, P. Martínez-Florez and C. Gamallo</i>	333
Osteolytic meningioma of the skull <i>C. Álvarez-Álvarez, I. Antón-Badiola, P. San Miguel-Fraile, G. Fernández-Pérez, J.A. Ortiz-Rey and A. de la Fuente-Buceta</i>	337
Infantile leiomyosarcoma with osteoclast-like giant cells <i>M.T. Chuliá, M. Niveiro, E. Ortega, A. Payá and F.I. Aranda</i>	341
DIAGNOSIS PROTOCOLS	
Protocol for histological readings of hepatic biopsies with steatohepatitis <i>F. Colina</i>	347
MOLECULAR PATHOLOGY	
Cytogenetic molecular techniques: Application in cancer diagnostics and research <i>M.J. Calasanz, M.D. Otero, I. Martín-Subero, I. Zudaire, I. LaHortiga, M. Valgañón, J.L. Vizmanos and J. Novo</i>	357
BRIEF REPORTS	
Change in type of Paneth's granular cells in adenocarcinoma of the prostate: A case report <i>A. Robles Frías, J. López Garrido, C. Escudero Severín and I.M. Lara Lara</i>	371

MEETINGS AND CONGRESS	375
BOOK REVIEWS	
Cervicouterine cancer. Diagnostics, prevention and control	379
<i>Alonso, Lazcano and Hernández</i>	
LETTERS TO THE EDITOR	381
INFORMATION FOR AUTHORS	383