REVISTA ESPAÑOLA DE

Patología



Publicación oficial de la
Sociedad Española de Anatomía Patológica
y de la Sociedad Española de Citología



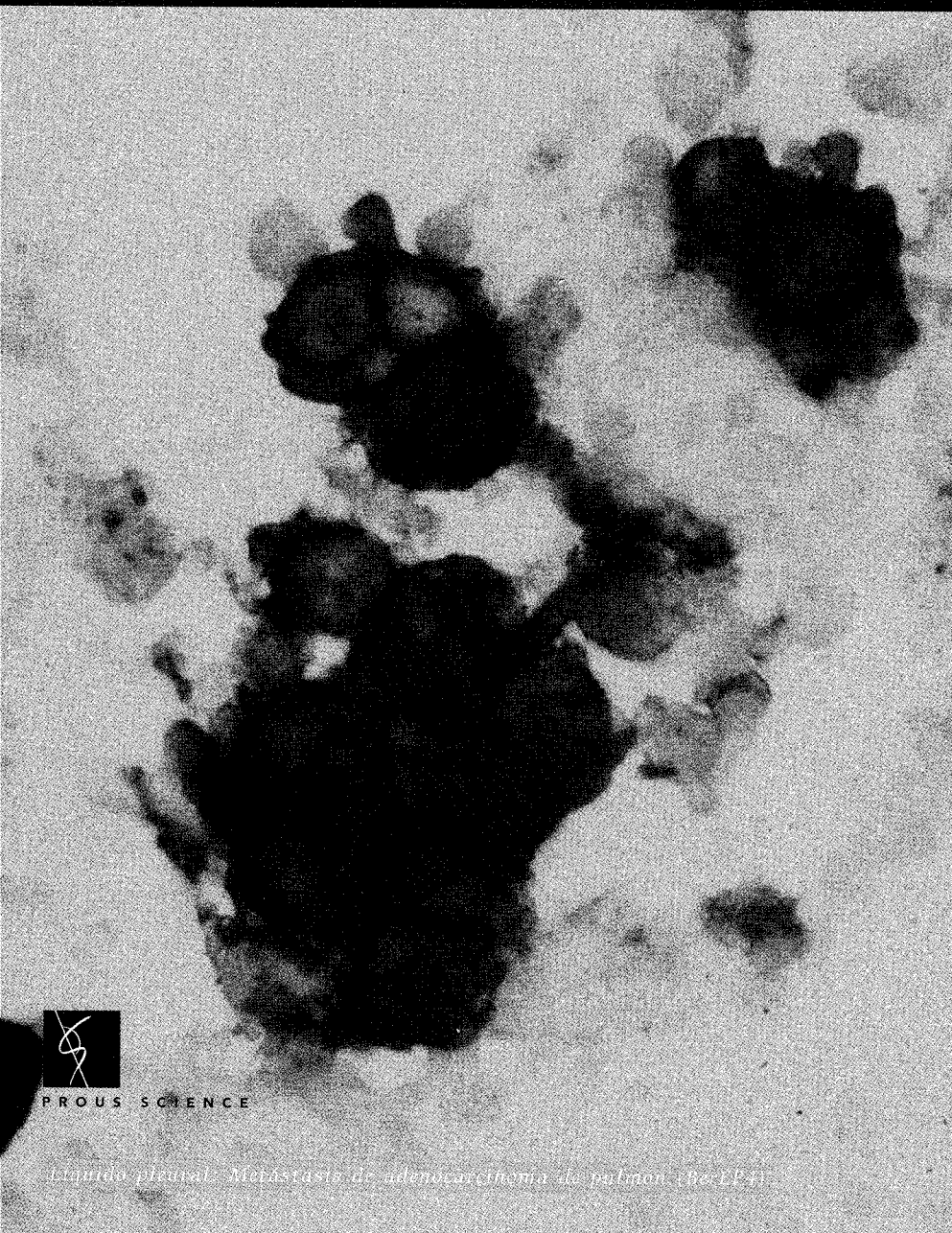

- ORIGINALES
 - PAAF de mama:
correlación histológica
 - Correlación clinicopatológica
del carcinoma epidermoide
- CASOS AISLADOS
- PATOLOGÍA MOLECULAR
- SESIÓN
CLINICOPATOLÓGICA
- NOTAS CORTAS
- REUNIONES Y CONGRESOS


PROUS SCIENCE

Líquido pleural. Metástasis de adenocarcinoma de pulmón (H-E-LP4)

Volumen 33, Número 3
JULIO-SEPTIEMBRE 2000

ÍNDICE

ORIGINALES

- Validez del diagnóstico clínico de carcinoma epidermoide 205
*G. Rodríguez-Caravaca, M.C. Villar-del-Campo, M.P. Domínguez-Franjo, F. Pinedo-Moraleda,
S. Alonso-Corral y B. González-Piñeiro*
- Punción aspiración con aguja fina en las lesiones palpables de mama:
estudio comparativo de 3917 aspirados con los resultados clínicos e histopatológicos 211
J. Moreno-Casado, O. Novo-Cabrera, M. Limón-Mora y M. Jiménez-Almodóvar

CASOS AISLADOS

- Leiomioma de pene 221
C. Escudero, E.J. Miralles, A. Robles y M.C. Rufo
- Dermatofibroma con células granulares: a propósito de un caso y revisión de la literatura 227
J.A. Aramburu-González, C. Santonja, M.J. López-Redondo y J. Jiménez-Reyes
- Linfoma de Burkitt desarrollado en pacientes con enfermedad de Hodgkin en remisión completa 231
M.A. Sáez, M. Chao, E. Sierra, N. Escribano, A. López, J.L. Yagüe, Y. Reyes y C. Martín-Rodilla
- Trasplante pulmonar tras neumopatía por inhalación de amoníaco: evolución y necropsia 239
G. Martínez, J. Jaurena, C. Salas, D. Suárez-Massa, C. Corbacho, A. Navarro y A. Anaya
- "Variante proximal" de sarcoma epitelioides: informe de un caso con estudio inmunohistoquímico 245
M.J. Cardiel-García, R. Álvarez-Alegret y A. Martínez-Tello

PATOLOGÍA MOLECULAR

- Patología molecular de las neoplasias de pulmón 251
G. Toledo

SESIÓN CLINICOPATOLÓGICA CERRADA

- Hemoptisis de repetición en enfermo hipertenso con infiltrados nodulares,
dolor torácico y hemorragia pulmonar fatal 263
A. Rivero y G. Ortuño

NOTAS CORTAS

- Pérdida de inmunorreactividad de p53 en cortes de parafina almacenados sin tñir
de carcinoma urotelial de vejiga urinaria 277
L. Vicioso, M. Álvarez, I. Hierro y A. Matilla

IN MEMORIAM	281
REUNIONES Y CONGRESOS	283
RECENSIONES BIBLIOGRÁFICAS	
Neuropatología. Diagnóstico y clínica	287
<i>F. Alameda Quittllet</i>	
INFORMACIÓN PARA LOS AUTORES	289

CONTENTS

ORIGINAL ARTICLES

- Validity of clinical diagnosis of squamous cell carcinoma 205
*G. Rodríguez-Caravaca, M.C. Villar-del-Campo, M.P. Domínguez-Franjo, F. Pinedo-Moraleda,
S. Alonso-Corral and B. González-Piñeiro*
- Fine needle aspiration cytology in palpable breast lesions: Comparative study of 3917 aspirates
with the clinical and histopathological results 211
J. Moreno-Casado, O. Novo-Cabrera, M. Limón-Mora and M. Jiménez-Almodóvar

ISOLATED CASES

- Leiomyosarcoma of the penis 221
C. Escudero, E.J. Miralles, A. Robles and M.C. Rufo
- Granular cell dermatofibroma: A case report and review of the literature 227
J.A. Aramburu-González, C. Santonja, M.J. López-Redondo and J. Jiménez-Reyes
- Burkitt's lymphoma in a patient with Hodgkin's disease in full remission 231
M.A. Sáez, M. Chao, E. Sierra, N. Escribano, A. López, J.L. Yagüe, Y. Reyes and C. Martín-Rodilla
- Lung transplant following pneumopathy due to ammonia inhalation: Evolution and autopsy 239
G. Martínez, J. Jaurena, C. Salas, D. Suárez-Massa, C. Corbacho, A. Navarro and A. Anaya
- "Proximal-type" epithelioid sarcoma: A case report with immunohistochemical study 245
M.J. Cardiel-García, R. Álvarez-Alegret and A. Martínez-Tello

MOLECULAR PATHOLOGY

- Molecular pathology of lung neoplasia 251
G. Toledo

CLOSED CLINICOPATHOLOGICAL SESSION

- Repeat hemoptysis in a hypertensive patient with nodular infiltrates,
thoracic pain and fatal pulmonary hemorrhage 263
A. Rivero and G. Ortuño

BRIEF REPORTS

- Loss of immunoreactivity of p53 in paraffin cross sections of urothelial carcinoma
of the urinary bladder stored without staining 277
L. Vicioso, M. Álvarez, I. Hierro and A. Matilla

REVISTA ESPAÑOLA DE Patología

CONTENTS

IN MEMORIAM	281
MEETINGS AND CONGRESS	283
BOOK REVIEWS	
Neuropathologia. Diagnóstico y clínica	287
<i>F. Alameda Quittlet</i>	
INFORMATION FOR AUTHORS	289