Patología



Publicación oficial de la
**Sociedad Española de Anatomía Patológica
y de la Sociedad Española de Citología**



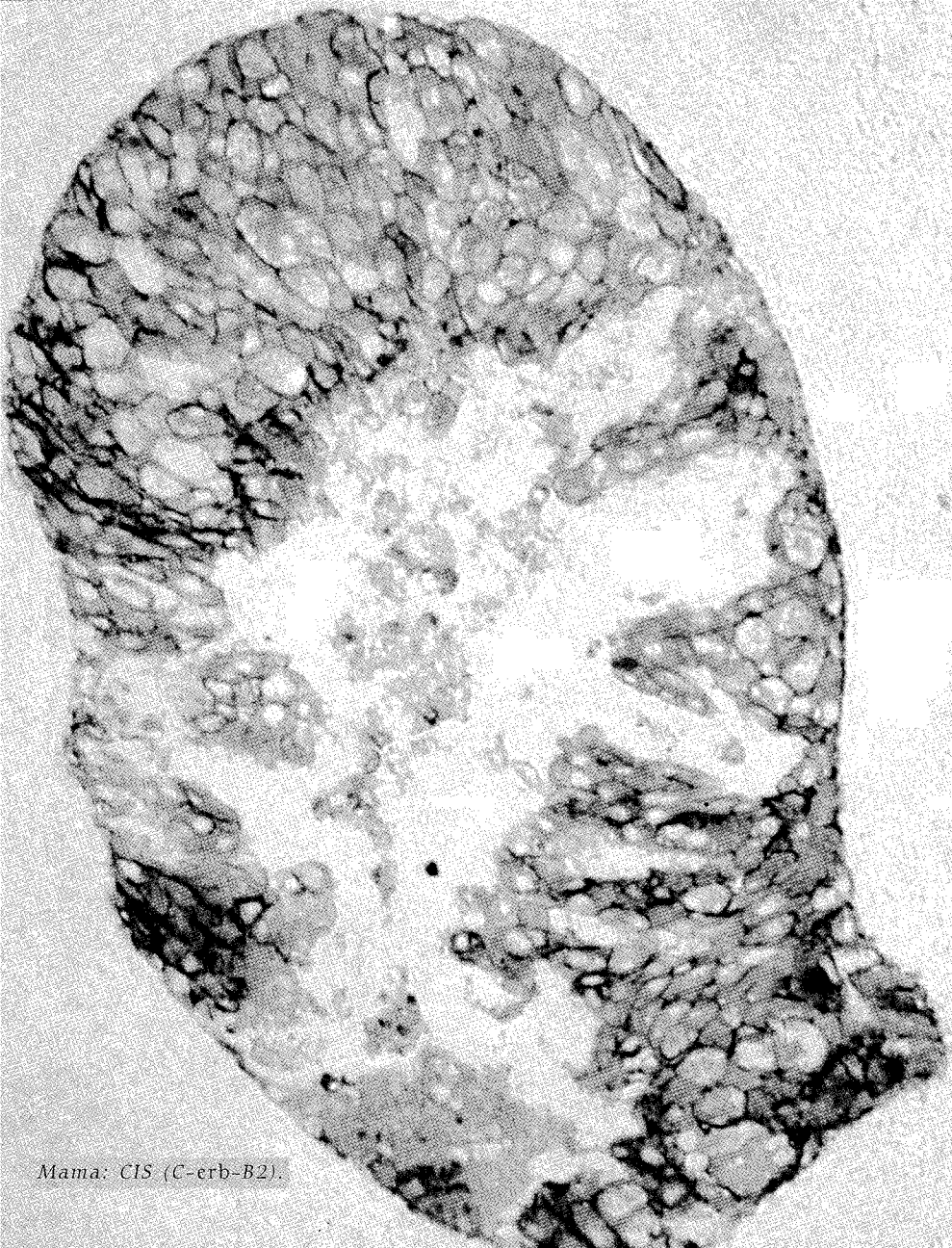

Mama: CIS (C-erb-B2).

- EDITORIAL

- ORIGINALES
 - Carcinoma intraductal de mama
 - Leiomiosarcomas cutáneos

- CASOS AISLADOS

- TÉCNICAS DE INMUNOHISTOQUÍMICA

- PATOLOGÍA MOLECULAR

- NOTAS CORTAS

ÍNDICE

EDITORIAL	109
-----------------	-----

ORIGINALES

Estudio multiinstitucional del carcinoma intraductal de mama: experiencia clinicopatológica de una serie de 121 casos	111
<i>A. Sáez, F.J. Andreu, I. Jurado, J. Autonell, J. Esquiús, I. Roig, I. Méndez, R. Orellana, E. Fernández, M. Roqué y V. Marco</i>	
Leiomiomas cutáneos: estudio clinicopatológico e inmunohistoquímico de cinco casos	121
<i>M. Rodríguez-Justo, C. Santonja, J. Jiménez-Reyes, J.M. Rodríguez-Barbero y J.A. Aramburu-González</i>	
Punción aspiración con aguja fina en lesiones mamarias probablemente benignas o malignas por radiografía ...	131
<i>C. Ballester-Vallés, I. Martínez-Gómez, S. Brugger-Frigols, C. Martínez-Rubio, T. Lloret-Martí y F. Ruiz-Perales</i>	
Grado nuclear en punciones de carcinoma de mama: características ópticas y análisis de imagen	139
<i>R. Martínez-Girón, M.T. García-Miralles y A. Sampedro-Nuño</i>	

CASOS AISLADOS

Carcinoma basocelular de células granulares: aportación de un nuevo caso y revisión de la literatura	147
<i>E. Solís-García, A. Moreno-Torres, B. Rodríguez-Enríquez, V. Haro-Gabaldón, J. Sánchez Sánchez-Vizcaíno, R. Gil-Martín y M.A. Martínez-González</i>	
Carcinoma epidermoide vesical de tipo verrucoso asociado a esquistosomiasis	153
<i>C.M. Villar Pastor, F. López Rubio, A. López Beltrán y V. Alameda Aragoneses</i>	
Condrosarcoma desdiferenciado de fémur con componente rabdomiosarcomatoso	157
<i>M. Gimeno, E. Niembro, L. Hernández, M. Ferrer Blanco y E. Álvarez</i>	
Linfocitosis hemofagocítica con afectación parenquimatosa del sistema nervioso central	165
<i>A. Echegoyen, L. Cuesta, P. Fernández y F. García-Bragado</i>	
Necrosis intestinal asociada a la administración de sulfonato de poliestireno sódico: presentación de un caso ...	171
<i>B. Aguilera y R. Alcaraz</i>	

TÉCNICAS DE INMUNOHISTOQUÍMICA

Discrepancias y correlaciones en los resultados entre la inmunohistoquímica y la biología molecular	175
<i>J.R. Riera</i>	

NOTAS CORTAS

- Siringoma condroide: hallazgos citohistológicos y problemas diagnósticos en un caso estudiado por PAAF 185
J. Ortiz, M. Abad, M.C. García-Macías y A. Bullón

REUNIONES Y CONGRESOS 189

INFORMACIÓN PARA LOS AUTORES 193

CONTENTS

EDITORIAL	109
-----------------	-----

ORIGINAL ARTICLES

Multicenter study of intraductal breast carcinoma: Clinicopathological findings in a series of 121 cases	111
<i>A. Sáez, F.J. Andreu, I. Jurado, J. Autonell, J. Esquiús, I. Roig, I. Méndez, R. Orellana, E. Fernández, M. Roqué and V. Marco</i>	
Cutaneous leiomyosarcomas: Clinicopathological and immunohistochemical study of five cases	121
<i>M. Rodríguez-Justo, C. Santonja, J. Jiménez-Reyes, J.M. Rodríguez-Barbero and J.A. Aramburu-González</i>	
Fine-needle aspiration in breast lesions radiologically classified as probably benign or probably malignant	131
<i>C. Ballester-Vallés, I. Martínez-Gómez, S. Brugger-Frigols, C. Martínez-Rubio, T. Lloret-Martí and F. Ruiz-Perales</i>	
Nuclear grade in breast carcinoma aspirates: Optical features and image analysis	139
<i>R. Martínez-Girón, M.T. García-Miralles and A. Sampedro-Nuño</i>	

ISOLATED CASES

Basal cellular carcinoma of the granular cells: Presentation of a new case and a review of the literature	147
<i>E. Solís-García, A. Moreno-Torres, B. Rodríguez-Enríquez, V. Haro-Gabaldón, J. Sánchez Sánchez-Vizcaíno, R. Gil-Martín and M.A. Martínez-González</i>	
Verrucous vesical epidermoid carcinoma associated with schistosomiasis	153
<i>C.M. Villar Pastor, F. López Rubio, A. López Beltrán and V. Alameda Aragoneses</i>	
Dedifferentiated chondrosarcoma of the femur with a rhabdomyosarcomatous component	157
<i>M. Gimeno, E. Niembro, L. Hernández, M. Ferrer Blanco and E. Álvarez</i>	
Hemophagocytic lymphohistiocytosis with parenchymatous affection of the central nervous system	165
<i>A. Echegoyen, L. Cuesta, P. Fernández and F. García-Bragado</i>	
Intestinal necrosis associated with the administration of sodium polystyrene sulfonate: A case presentation	171
<i>B. Aguilera and R. Alcaraz</i>	

IMMUNOHISTOCHEMICAL TECHNIQUES

Discrepancies and correlations between immunohistochemical and molecular biological results	175
<i>J.R. Riera</i>	

BRIEF REPORTS

- Chondroid syringoma: Cytological findings and diagnostic problems in a case examined by FNA 185
J. Ortiz, M. Abad, M.C. García-Macías and A. Bullón

MEETINGS AND CONGRESS 189

INFORMATION FOR AUTHORS 193