Patología



Publicación oficial de la
Sociedad Española de Anatomía Patológica
y de la Sociedad Española de Citología



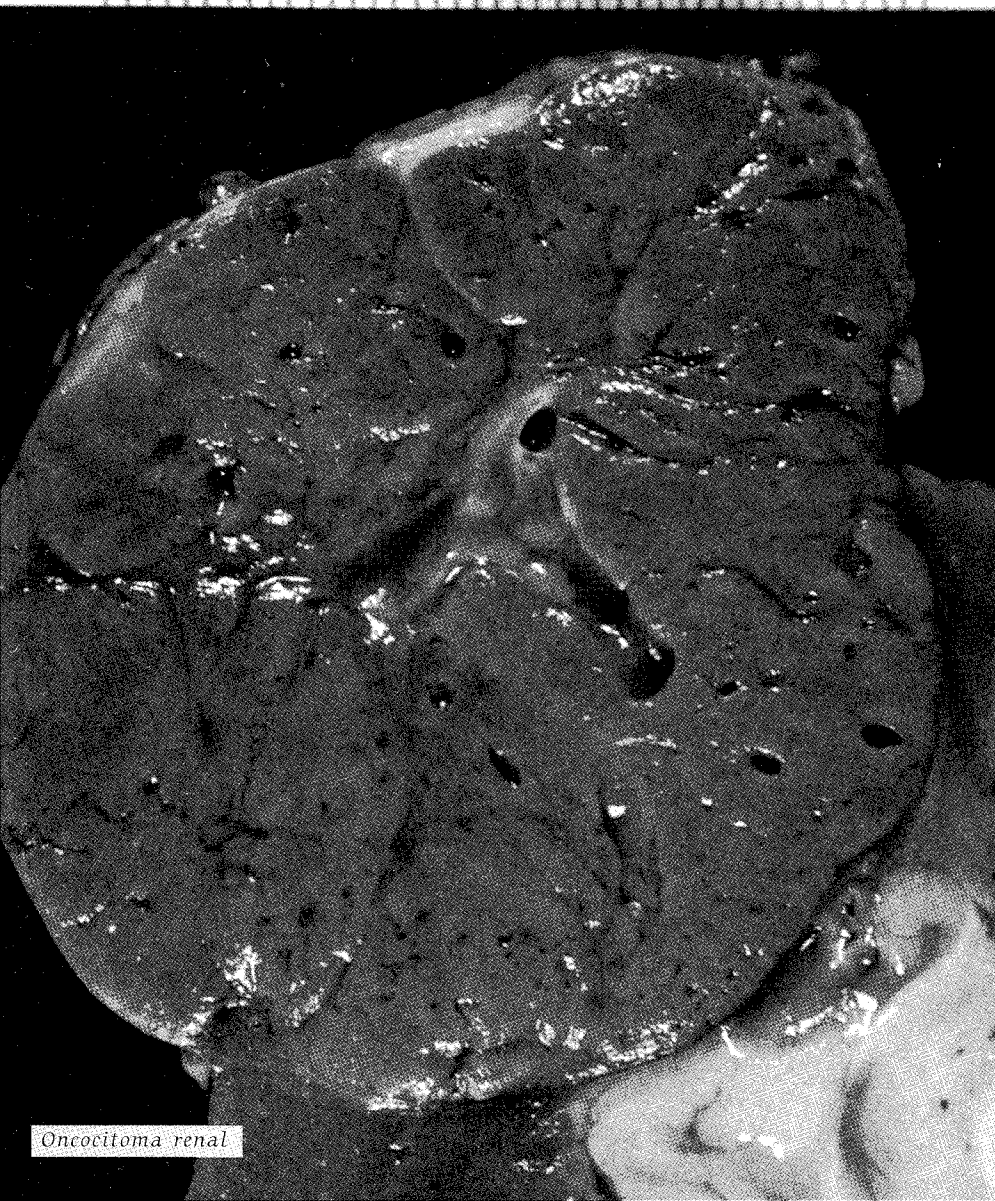

Oncocitoma renal

- EDITORIAL
- REVISIONES
 - Demencias postraumáticas
 - Cribado del cáncer de cérvix
 - Apoptosis de la aterogénesis
- CASOS AISLADOS
- TÉCNICAS DE INMUNOHISTOQUÍMICA
 - Estandarización en inmunohistoquímica
- PATOLOGÍA MOLECULAR
- NOTAS CORTAS

Editor: J. Pardo-Mindán

Volumen 32, Número 2
ABRIL-JUNIO 1999

ÍNDICE

EDITORIAL	125
REVISIONES	
Neuropatología de las demencias y pseudodemencias postraumáticas	131
<i>T. Tuñón, J. Casanova, M. Manrique, E. Zozaya y J.M. Martínez-Peñuela</i>	
Cribado del cáncer de cérvix: puntos fundamentales para disminuir los errores de diagnóstico	139
<i>E. Lerma, S. Bagué, A. Carreras, E. Esteva, D. Cardona y J. Prat</i>	
Función de la apoptosis en la aterogénesis	143
<i>V. Lesauskaite</i>	
CASOS AISLADOS	
Carcinoma indiferenciado de células pequeñas del tracto gastrointestinal: presentación de dos casos	149
<i>M.J. Palomo-González, J. Pérez-Requena, M. Rego-González, C. Ramos-Guillén y M. Beltrán Ruiz-Henestrosa</i>	
Adenocarcinoma endometriode primario de trompa uterina que recuerda al tumor anexial de probable origen wolffiano: a propósito de un caso	155
<i>F.J. Torres, I. Ortega, P. Panea, F. Márquez y A. de Toro</i>	
Plasmocitoma solitario de tiroides	159
<i>A.J. Márquez-Moreno, J. Rubio-Garrido, L. Vicioso-Recio, L. Martínez-Meseguer, J. Gutiérrez-Guzmán, J. Alcázar-Ramírez, J.J. Sánchez-Carrillo, A. Blanes Berenguel y A. Matilla-Vicente</i>	
Gliomatosis cerebral: estudio de dos casos	165
<i>M.C. López Varela y J. Escalona Zapata</i>	
Hiperplasia neuromatosa y tumor yeyunal estromal con fibras <i>skeinoid</i> en una paciente con enfermedad de von Recklinghausen	175
<i>M. Medina-Pérez, E. Rafael Ribas, J.A. Valero Puerta y O. Mulet Zayas</i>	
Osteosarcoma de sacro: descripción de un caso y revisión de la literatura	181
<i>P. Ortega y J.A. Aramburo</i>	
PROTOCOLOS DE DIAGNÓSTICO	
La autopsia clínica	187
<i>F. Fernández Fernández y J.F. Val Bernal</i>	

TÉCNICAS DE INMUNOHISTOQUÍMICA

- Inmunohistoquímica en tumores pediátricos de células pequeñas y redondas 195
A. Panizo y E. de Álava

GLOSARIO DE INMUNOHISTOQUÍMICA 201

A. Panizo e I. Sola

PATOLOGÍA MOLECULAR

- Tumor de Ewing. Un ejemplo de la aplicación de la patología molecular al manejo de los tumores de hueso
y de tejidos blandos 203
E. de Álava

GLOSARIO DE PATOLOGÍA MOLECULAR 215

E. de Álava

NOTAS CORTAS

- Próstata en teratoma maduro de ovario 217
*I. Claros-González, J. Argüelles-Fernández, A. Triviño-López, L.A. Camblor-Alonso,
I. Sáenz de Santamaría-Gutiérrez y C. González-Martínez*

- Actinomicetoma plantar 221
M. Medina-Pérez, A. García López y J.M. Lazo Taracena

REUNIONES Y CONGRESOS 227

CARTAS AL DIRECTOR 233

NECROLÓGICA 235

INFORMACIÓN PARA LOS AUTORES 237

CONTENTS

EDITORIAL	125
REVIEW ARTICLES	
Neuropathology of post-traumatic dementia and pseudodementia	131
<i>T. Tuñón, J. Casanova, M. Manrique, E. Zozaya and J.M. Martínez-Peñuela</i>	
Screening techniques for cancer of the cervix: Fundamental points for reducing diagnostic errors	139
<i>E. Lerma, S. Bagué, A. Carreras, E. Esteva, D. Cardona and J. Prat</i>	
Role of apoptosis in atherogenesis	143
<i>V. Lesauskaite</i>	
ISOLATED CASES	
Undifferentiated small cell carcinoma of the gastrointestinal tract: Presentation of two cases	149
<i>M.J. Palomo-González, J. Pérez-Requena, M. Rego-González, C. Ramos-Guillén and M. Beltrán Ruiz-Henestrosa</i>	
Primary endometrioid adenocarcinoma of the uterine tube with histological pattern similar to an annexal tumor of probable wolffian origin: A case report	155
<i>F.J. Torres, I. Ortega, P. Panea, F. Márquez and A. de Toro</i>	
Solitary plasmacytoma of the thyroid gland	159
<i>A.J. Márquez-Moreno, J. Rubio-Garrido, L. Vicioso-Recio, L. Martínez-Meseguer, J. Gutiérrez-Guzmán, J. Alcázar-Ramírez, J.J. Sánchez-Carrillo, A. Blanes Berenguel and A. Matilla-Vicente</i>	
Cerebral gliomatosis: Two case studies	165
<i>M.C. López Varela and J. Escalona Zapata</i>	
Neuromatous hyperplasia and stromal jejunal tumor with skeinoid fibers in a patient with von Recklinghausen disease	175
<i>M. Medina-Pérez, E. Rafel Ribas, J.A. Valero Puerta and O. Mulet Zayas</i>	
Osteosarcoma of the sacrum: A case description and review of the literature	181
<i>P. Ortega and J.A. Aramburo</i>	
DIAGNOSIS PROTOCOLS	
Clinical autopsy	187
<i>F. Fernández Fernández and J.F. Val Bernal</i>	

IMMUNOHISTOCHEMICAL TECHNIQUES

Immunohistochemistry in pediatric small and round cell tumors 195

A. Panizo and E. de Álava

IMMUNOHISTOCHEMISTRY GLOSSARY 201

A. Panizo and I. Sola

MOLECULAR PATHOLOGY

Ewing's tumor. An example of the application of molecular pathology to the treatment of tumors of the bone and soft tissue 203

E. de Álava

MOLECULAR PATHOLOGY GLOSSARY 215

E. de Álava

BRIEF REPORTS

Prostate in mature ovarian teratoma 217

I. Claros-González, J. Argüelles-Fernández, A. Triviño-López, L.A. Cambor-Alonso,

I. Sáenz de Santamaría-Gutiérrez and C. González-Martínez

Plantar actinomycetoma 221

M. Medina-Pérez, A. García López and J.M. Lazo Taracena

MEETINGS AND CONGRESSES 227

LETTERS TO THE EDITOR 233

NECROLOGY 235

INFORMATION FOR AUTHORS 237