REVISTA ESPAÑOLA DE

Patología



Publicación oficial de la
Sociedad Española de Anatomía Patológica
y de la Sociedad Española de Citología



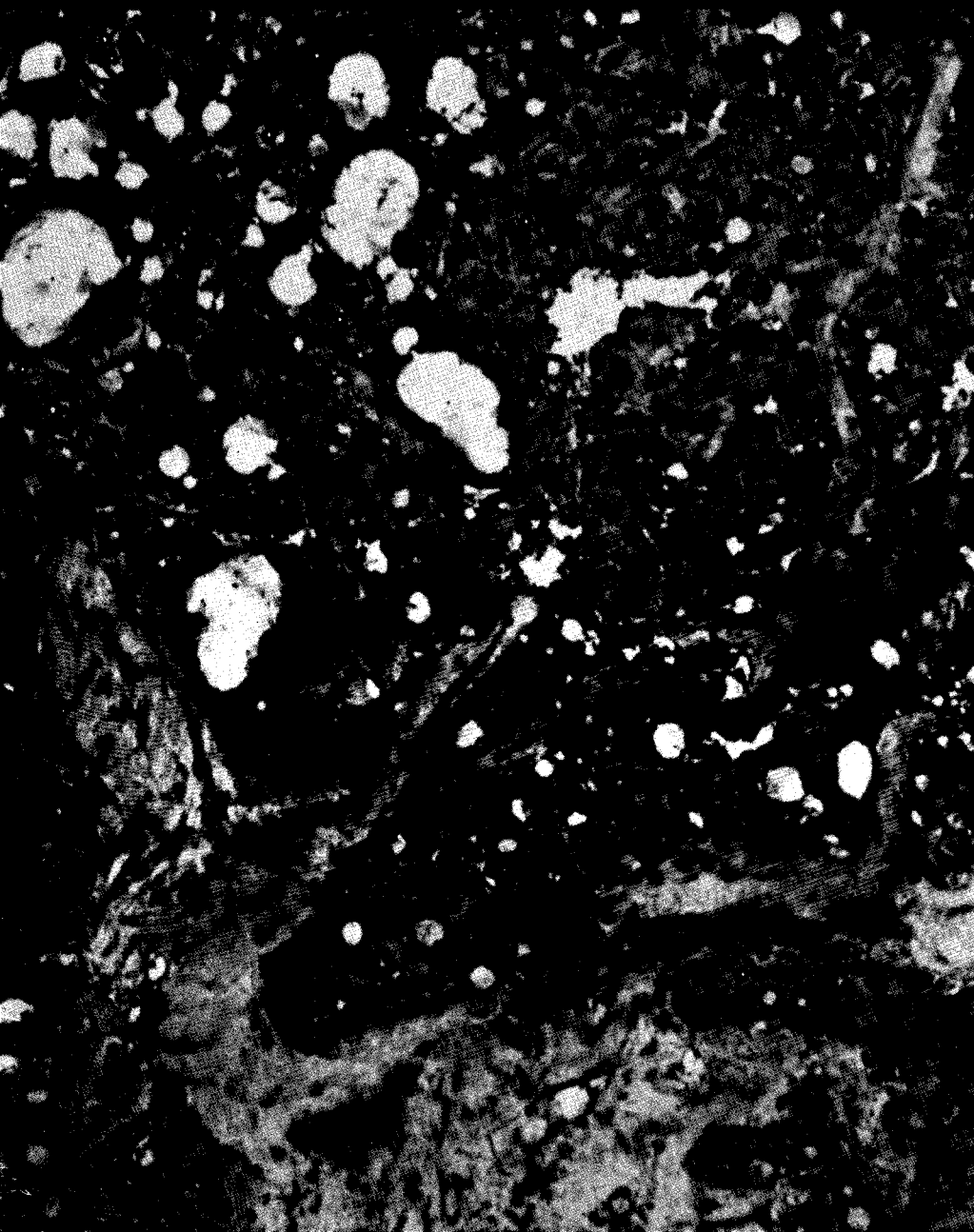

- ORIGINALES

- Proliferación celular en la enfermedad de Hodgkin
- Carcinoma de paratiroides
- Inducción experimental de tumores de partes blandas
- Citología intraoperatoria en cáncer de mama
- Nevus sebáceo de Jadassohn

- CASOS AISLADOS

- PROTOCOLOS DE
PATOLOGÍA QUIRÚRGICA

- TÉCNICAS DE
INMUNOHISTOQUÍMICA

- PATOLOGÍA MOLECULAR

- NOTICIAS DE LA SEAP

Volumen 30, Número 2
ABRIL-JUNIO 1997

ÍNDICE

EDITORIAL	103
ORIGINALES	
Carcinoma de paratiroides: presentación de tres casos con estudio inmunohistoquímico y análisis del contenido nuclear de DNA	105
<i>A. Compañ, C. Illueca, P. Soriano, A. Ruiz, J. Ortega, S. Navarro y A. Llombart-Bosch</i>	
Utilidad de la citología por raspado de bordes como técnica intraoperatoria de detección de márgenes quirúrgicos positivos en biopsias de mama	112
<i>M.J. Cardiel-García, M.J. Ríos-Mitchell, M.I. Valero-Palomero, C. Del Agua-Arias y P. Sanz-Moncasi</i>	
Tumores asociados al nevus sebáceo de Jadassohn	117
<i>S. Valerdez-Casasola, J.J. Sola-Gallego y O. González-Valle</i>	
La protimosina alfa como marcador de proliferación en la enfermedad de Hodgkin: comparación con MIB1 y PCNA	121
<i>M. Fraga, D. Gago, T. García-Caballero, E. Pintos, J.L. Bello, F. Domínguez, J. Varela y J. Forteza</i>	
Tumores de partes blandas inducidos en ratas Wistar mediante Ni ₃ S ₂ y/o 3,4-benzopireno	127
<i>J. Fernández-Sanz, S. Rivero-García, F.J. Torres-Olivera, M. Salguero-Villadiego, R. González-Cámpora y H. Galera-Davidson</i>	
CASOS AISLADOS	
Descripción de un caso de liposarcoma de mama con seguimiento prolongado	135
<i>V. Marco Molina y F. Rodríguez Méndez</i>	
Pólipo fibroide inflamatorio múltiple de colon derecho	139
<i>M. Medina Pérez, M. Karim Abdul y F. Oliva Mompeán</i>	
Enfermedad por arañazo de gato: un caso con lesión hepatoesplénica sin linfadenopatía	142
<i>M.A. Torroba Carón, J. Sola Pérez, E. Martínez Barba, A. Nieto Olivares y J.L. Santacruz Santacruz</i>	
Espectro de las hiperplasias-neoplasias de las células basales de la próstata: un caso intermedio para discusión	146
<i>E. Redondo, A. Rey, R. Camacho y F. Déniz</i>	

Gliomatosis peritoneal: presentación de dos casos asociados a gliomatosis ganglionar y ovárica y elevación de las concentraciones de alfafetoproteína	150
<i>J. Pérez-Requena, F. Vega, A. Gúezmes Domingo, M.L. Ruiz, M.J. Palomo González y L. Díaz</i>	
PROTOCOLOS DE DIAGNÓSTICO	155
Carcinoma de mama	
TÉCNICAS DE INMUNOHISTOQUÍMICA	157
Virus de Epstein-Barr: proteína latente de membrana (LMP1). Revisión del estudio inmunohistoquímico	
<i>A. Panizo</i>	
GLOSARIO DE INMUNOHISTOQUÍMICA	161
<i>A. Panizo, M. Idoate e I. Sola</i>	
PATOLOGÍA MOLECULAR	163
Técnicas moleculares para la obtención de DNA y reacción en cadena de la polimerasa	
<i>Ll. Catasús y X. Matías-Guiu</i>	
GLOSARIO DE PATOLOGÍA MOLECULAR	169
<i>F.J. Pardo Mindán, E. de Álava y M.D. Lozano</i>	
NOTICIAS DE LA SEAP	171
CRÍTICA DE LIBROS	177
NECROLÓGICA	179
INFORMACIÓN PARA LOS AUTORES	180

CONTENTS

EDITORIAL	103
ORIGINAL ARTICLES	
Parathyroid carcinoma: A presentation of three cases with immunohistochemical study and nuclear DNA content analysis	105
<i>A. Compañ, C. Illueca, P. Soriano, A. Ruiz, J. Ortega, S. Navarro and A. Llombart-Bosch</i>	
Use of surface-scraping cytology as an intraoperative technique to detect positive surgical margins in breast biopsy	112
<i>M.J. Cardiel-García, M.J. Ríos-Mitchell, M.I. Valero-Palomero, C. Del Agua-Arias and P. Sanz-Moncasi</i>	
Jadassohn's sebaceous nevus-associated tumors	117
<i>S. Valerdiz-Casasola, J.J. Sola-Gallego and O. González-Valle</i>	
Prothymosin alpha as proliferation marker in Hodgkin's disease: Comparison with MIB1 and PCNA	121
<i>M. Fraga, D. Gago, T. García-Caballero, E. Pintos, J.L. Bello, F. Domínguez, J. Varela and J. Forteza</i>	
Soft tissue tumors induced in Wistar rats by Ni_3S_2 and/or 3.4-benzopyrene	127
<i>J. Fernández-Sanz, S. Rivero-García, F.J. Torres-Olivera, M. Salguero-Villadiego, R. González-Cámpora and H. Galera-Davidson</i>	
ISOLATED CASES	
Description of a case of liposarcoma of the breast with long-term follow-up	135
<i>V. Marco Molina and F. Rodríguez Méndez</i>	
Multiple inflammatory fibroid polyp of the right colon	139
<i>M. Medina Pérez, M. Karim Abdul and F. Oliva Mompeán</i>	
Cat-scratch disease: A case with liver-spleen involvement without lymphadenopathy	142
<i>M.A. Torroba Carón, J. Sola Pérez, E. Martínez Barba, A. Nieto Olivares and J.L. Santacruz Santacruz</i>	
Spectrum of hyperplasia-neoplasia of the basal cells of the prostate: An intermediate case for discussion	146
<i>E. Redondo, A. Rey, R. Camacho and F. Déniz</i>	

Peritoneal gliomatosis: Presentation of two cases associated with ganglionic and ovarian gliomatosis, and increased alpha-fetoprotein levels	150
<i>J. Pérez-Requena, F. Vega, A. Gúezmes Domingo, M.L. Ruiz, M.J. Palomo González and L. Díaz</i>	
DIAGNOSIS PROTOCOLS	
Breast cancer	155
IMMUNOHISTOCHEMICAL TECHNIQUES	
Epstein-Barr virus: Latent membrane protein (LMP1). Immunohistochemical study review	157
<i>A. Panizo</i>	
IMMUNOHISTOCHEMISTRY GLOSSARY	161
<i>A. Panizo, M. Idoate and I. Sola</i>	
MOLECULAR PATHOLOGY	
Molecular techniques for obtaining DNA polymerase chain reaction	163
<i>L.I. Catasús and X. Matías-Guiu</i>	
MOLECULAR PATHOLOGY GLOSSARY	169
<i>F.J. Pardo Mindán, E. de Álava and M.D. Lozano</i>	
SEAP NEWS	171
BOOK REVIEW	177
NECROLOGY	179
INFORMATION FOR AUTHORS	180